

Клиническое применение титановой мембраны OssBuilder

Ким Йонг-Джин, Южная Корея



Ким Йонг-Джин

Благодаря высокой пластиичности и биосовместимости титан является оптимальным материалом для изготовления легкой и гибкой мембранны.

Он широко используется в челюстно-лицевой хирургии для реконструкции кости.

Von Arx описал методику «TIME», предусматривающую применения тонкой титановой мембранны (0,1–0,2 мм) для увеличения объема альвеолярного гребня перед установкой дентальных имплантатов. Отличие методики «TIME» от направленной костной регенерации (НКР) в использовании титановой мембранны для создания пространства, где будет формироваться новая кость.

Одним из преимуществ титановой мембранны является улучшенное кровоснабжение костнозамещающего материала, однако она не способна исключить прорастание мягких тканей через ячейки. Титановая мембра на хорошо сохраняет форму и обеспечивает стабильность костного материала, создавая оптимальные условия для регенерации кости. Можно сказать, что техника «TIME» представляет собой модифицированную методику НКР.

Суть метода «TIME» сводится к созданию изолированного пространства, в котором происходит образование новой кости. В то же время из-за большего диаметра пор по сравнению с обычной мембранны титановая мембра на не исключает прорастание мягких тканей в область дефекта. Сложность в применении, особенно в случаях, когда мембрану необходимо адаптировать к форме дефекта и фиксировать пинами, – ее другой недостаток. При обнажении титановой мембранны вероятность регенерации кости и достижения благоприятного исхода лечения существенно снижается. Наконец, титановую мембрану достаточно сложно удалить. В попытке избавиться от характерных для обычной титановой мембранны недостатков многие компании-производители выпускали различные модификации этого изделия, тем не

менее, проблема образования складок при сгибании двухмерной мембранны для ее лучшей адаптации к области дефекта так и осталась нерешенной. Настоящая статья посвящена инновационному продукту, который обладает оптимальными рабочими характеристиками и не имеет вышеупомянутых недостатков.

OssBuilder – это индивидуализированная трехмерная мембра на, которая заранее адаптирована по форме к геометрии наиболее распространенных костных дефектов. Мембра на OssBuilder обладает отличной стабильностью, кроме того, ее не нужно сгибать, следовательно образование складок – исключено. Она удобна в применении, сокращает время необходимое для адаптации мембранны к форме дефекта. Мембрану SmartBuilder можно фиксировать вокруг шейки имплантата.

Трехмерная форма с закругленным краем уменьшает вероятность обнажения OssBuilder. Благодаря ей мембра на способна выдерживать высокие нагрузки и обеспечивать стабильность подлежащего костного материала. Оптимальный размер пор предотвращает прорастание мягких тканей в область дефекта, одновременно способствуя лучшему кровоснабжению костного материала, что в свою очередь ускоряет регенерацию кости.

Клинический случай – удаление сломанного имплантата и повторная имплантация (Рис. 1–12)

Сломанный имплантат удалили с помощью трепана. Новый имплантат установили в области центрального резца. Костный дефект с вестибулярной стороны заполнили материалом SureOss (Hans Biomed, Корея), а поверх зафиксировали мембрану OssBuilder (тип 2). Через 4 мес. откинули лоскут и удалили мембрану OssBuilder.

Клинический случай – установка имплантата сразу после удаления зуба со сломанным корнем (Рис. 13–29)

Имплантат установили после удаления первого моляра на нижней челюсти справа. В области вестибулярной костной стенки наблюдался дефект, вызванный переломом корня. Поскольку костный дефект затрагивал не только вестибулярную, но также язычную и проксимальную поверхности, использовали мембрану OssBuilder для реконструкции трех стенок.

Область дефекта с вестибулярной стороны заполнили аллогенной кортикальной костью SureOss (Hans

Biomed, Корея), которую изолировали мембраной OssBuilder. Мембранны OssBuilder зафиксировали с помощью формирователя десны. Имплантат установили по одноэтапному протоколу. Ушивание вокруг формирователя десны провели успешно, без натяжения и без рассечения надкостницы или пересадки мягкотканного трансплантата. Мембранны OssBuilder удалили через 6 мес., при этом наблюдался значительный объем новообразованной кости.

Клинический случай – удаление сломанного имплантата и повторная имплантация



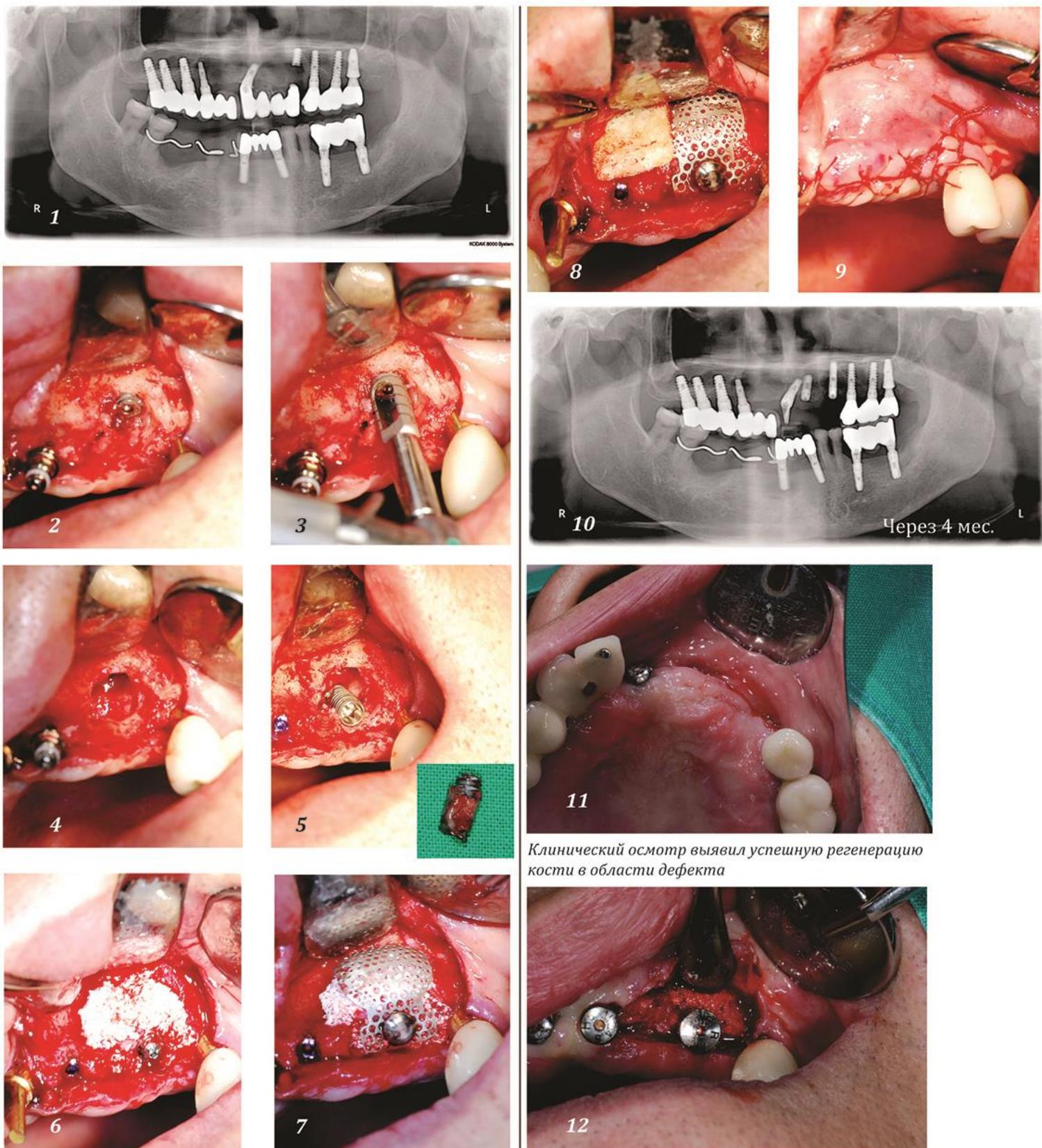

Клинический осмотр выявил успешную регенерацию кости в области дефекта

Клинический случай – установка импланта сразу
после удаления зуба со сломанным корнем



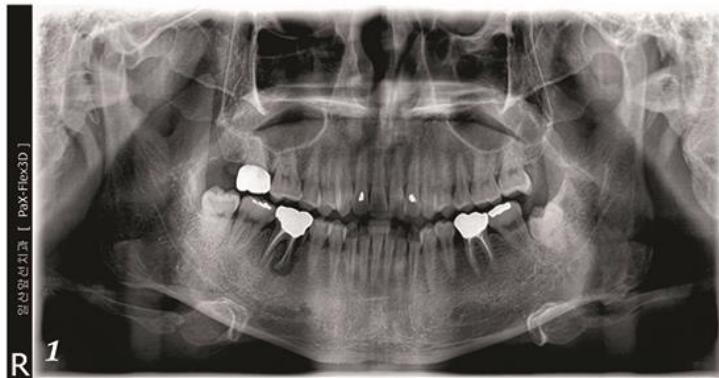

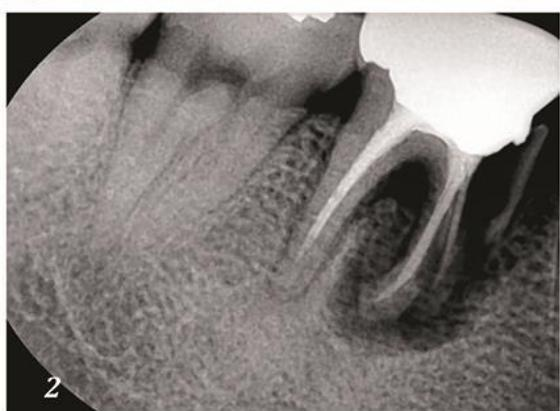

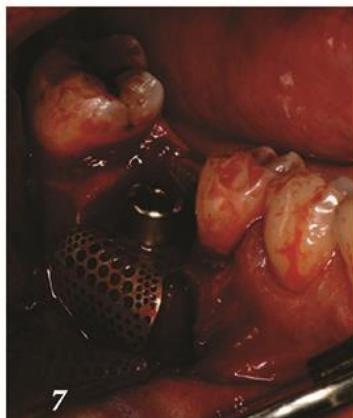

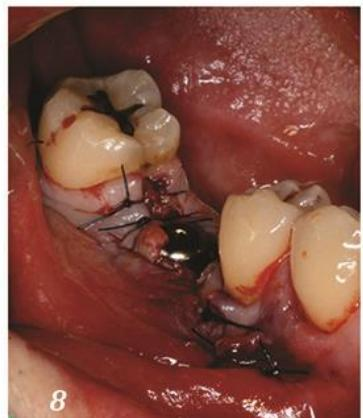

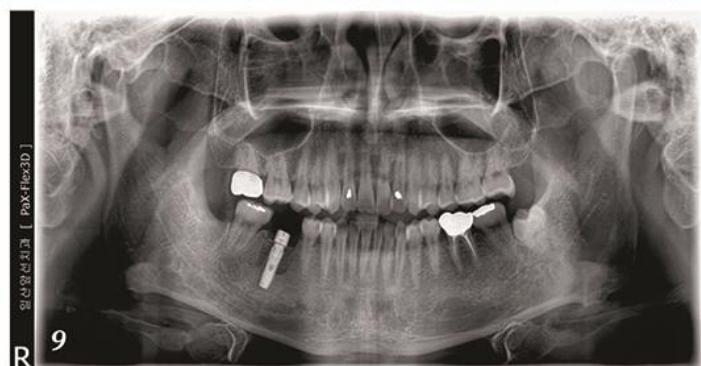

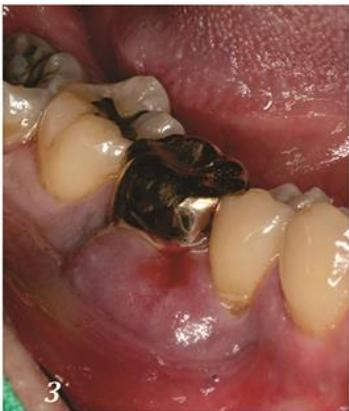

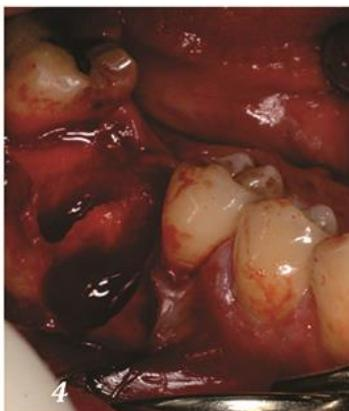

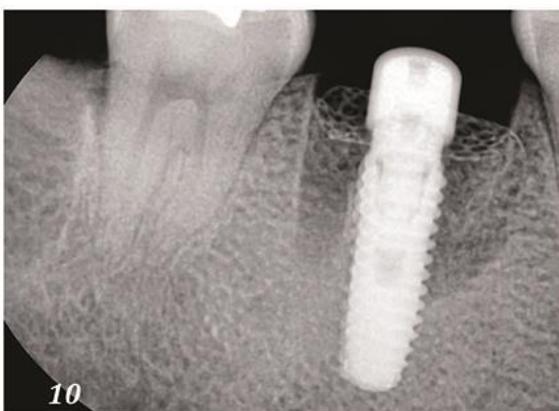

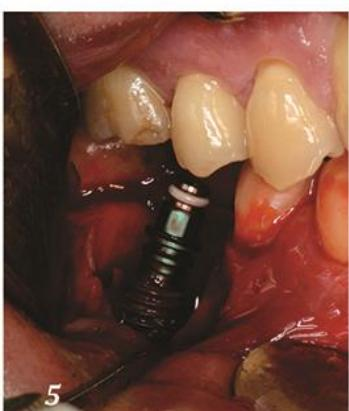

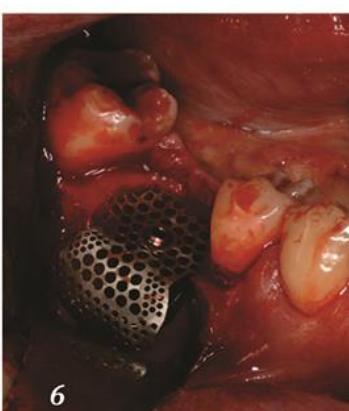

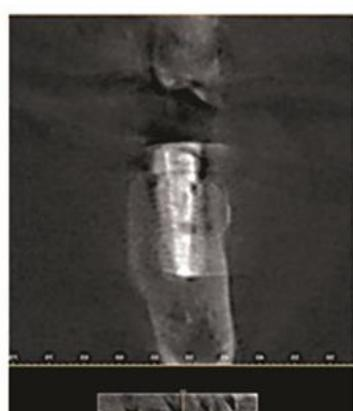

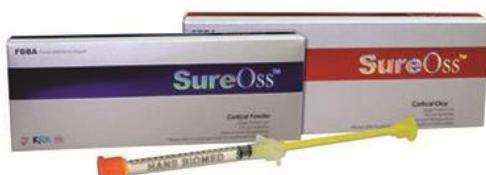

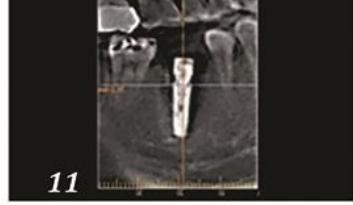

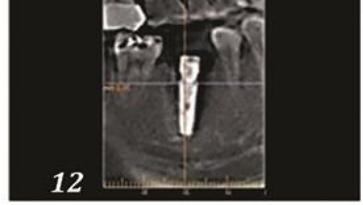

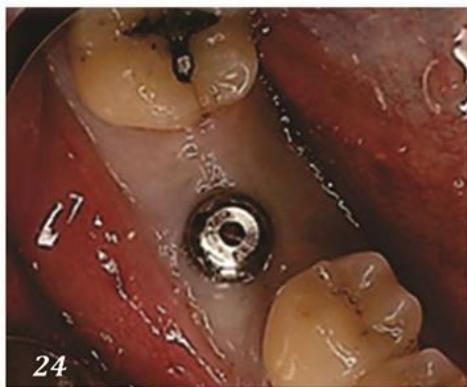

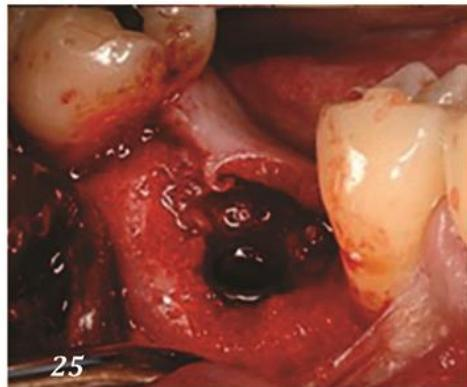

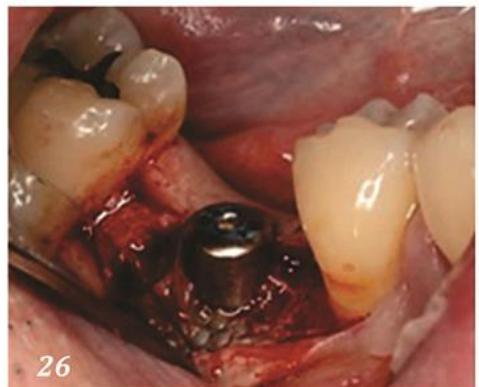

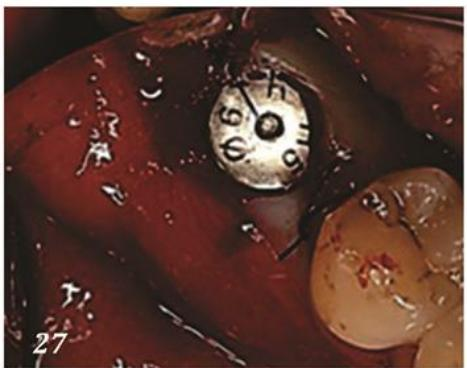

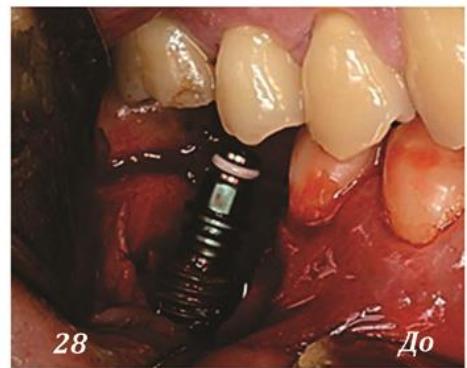

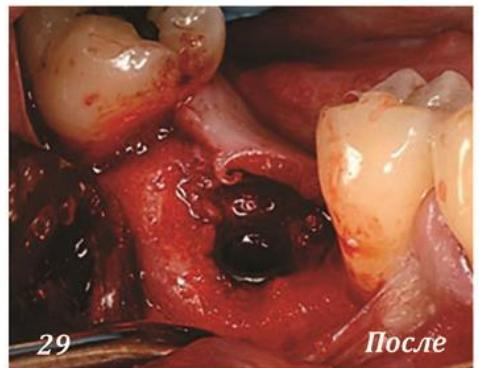

Клинический случай – одномоментная имплантация



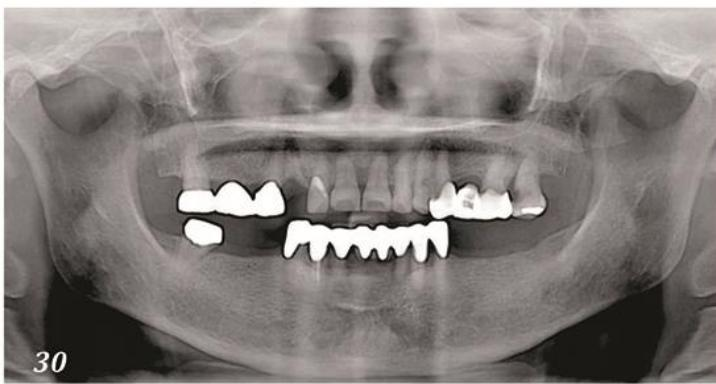

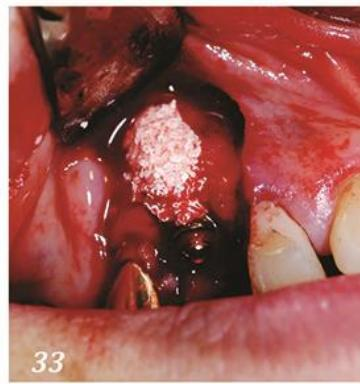

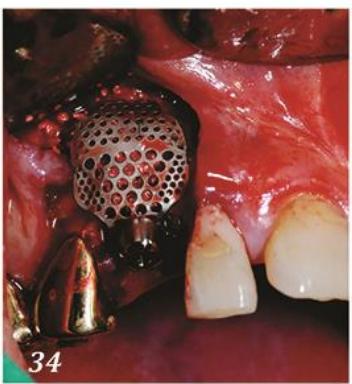

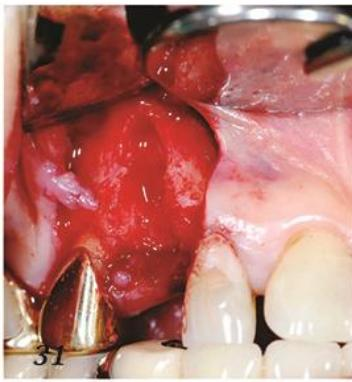

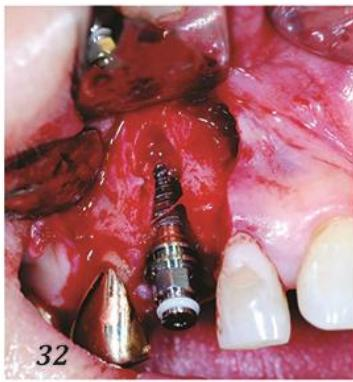

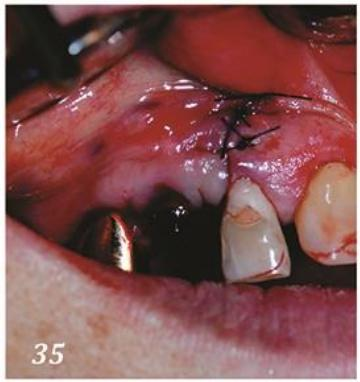

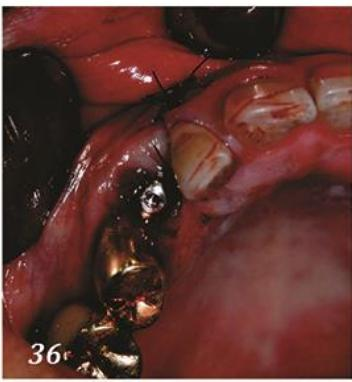

Клинический случай – одномоментная имплантация (Рис. 30–45)

Центральный резец на верхней челюсти справа удалили и установили имплантат. В области вестибулярной костной стенки был обнаружен дефект. Процедуру наращивания кости провели с помощью мембраны OssBuilder и костного материала SureOss (HansBiomed, Корея). Дефект наблюдался только с вестибулярной стороны, поэтому для его закрытия использовали одностеночную мембрану OssBuilder. Мембрану зафиксировали формирователем десны, что обеспечило ушивание без натяжения, без выполнения послабляющего разреза или пересадки мягкотканного трансплантата.



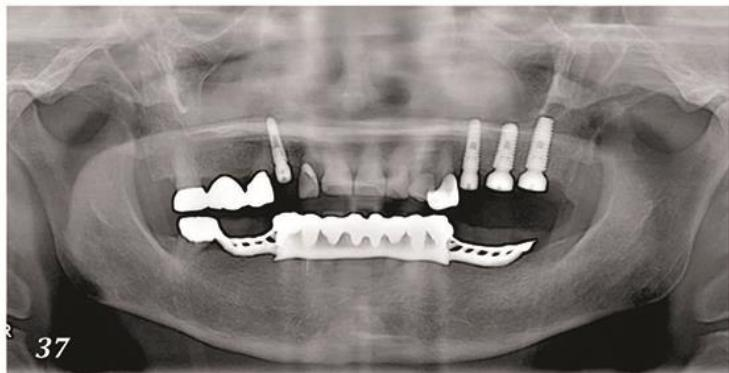

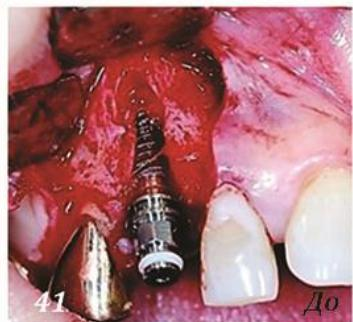

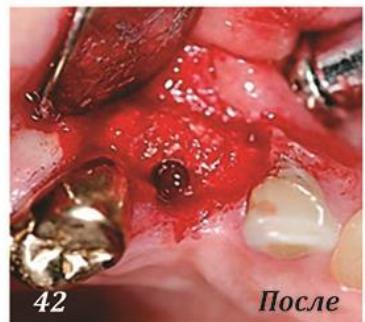

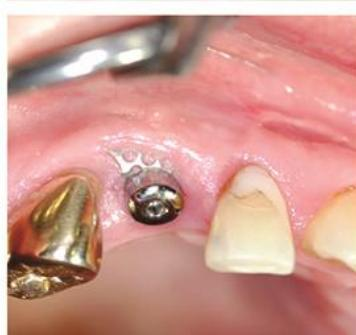

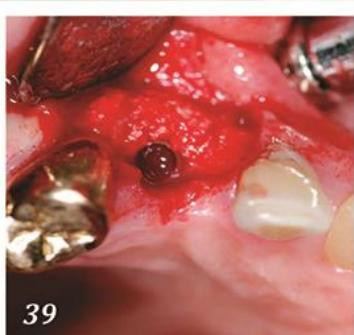

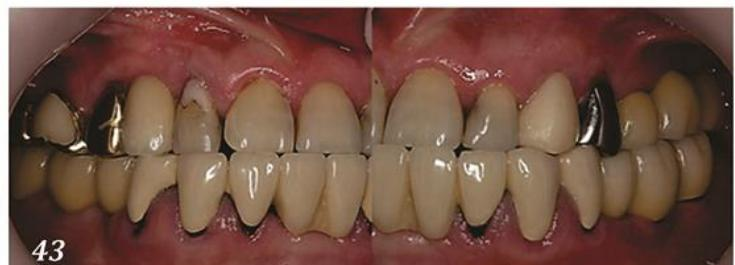

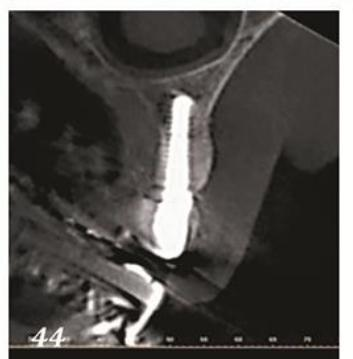

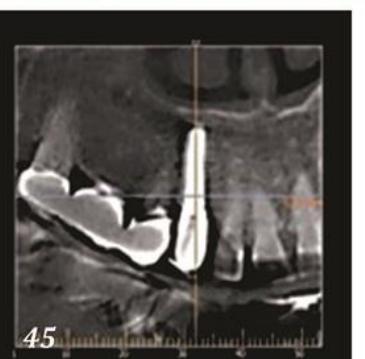

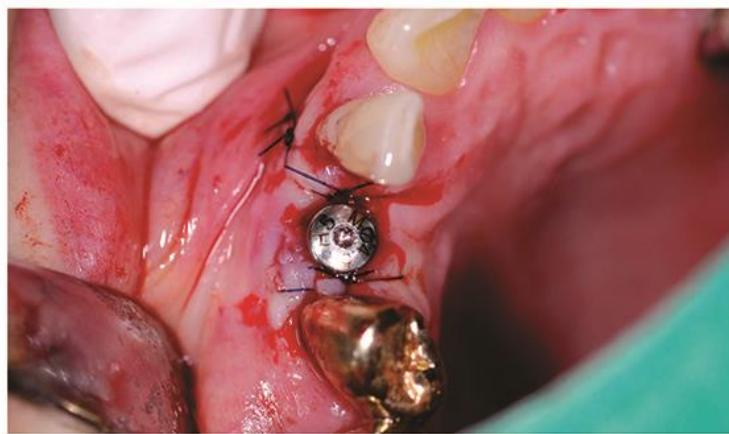

Мембрану OssBuilder удалили через 4 месяца.
Клинический осмотр выявил формирование
значительного объема кости, несмотря на час-
тичное обнажение мембраны.